

## 審査委員症例呈示

審査委員 金井 鐘秀

### 上突顎、上突歯列症例

- ・上顎左右第一小臼歯抜歯2本の抜歯→  
スタンダードエッジワイズ装置により治療
- ・治療期間25ヶ月

### 矯正治療前



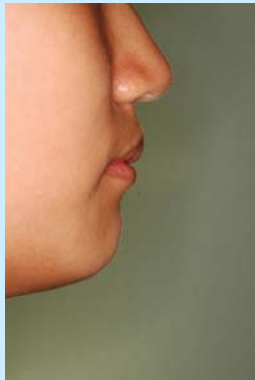

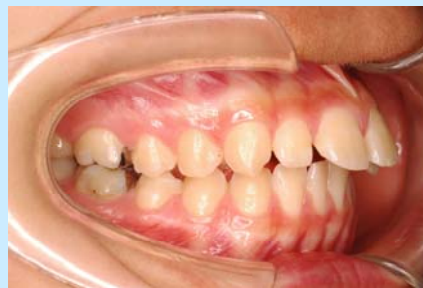

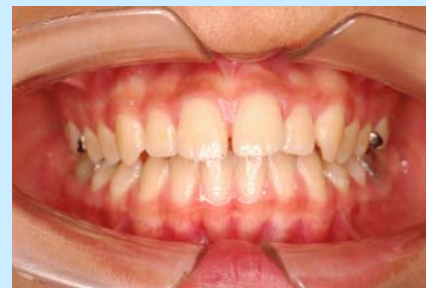

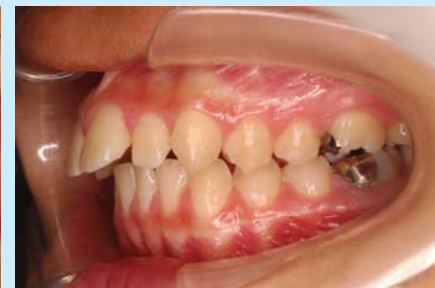

### 矯正治療後

