

副代表委員症例呈示

副代表委員 関 康弘

上突咬合症例

- ・上顎左右第一小臼歯2本、下顎左右第二小臼歯2本の抜歯→
スタンダードエッジワイズ装置とヘッドギアーにより治療
- ・治療期間27カ月

矯正治療前



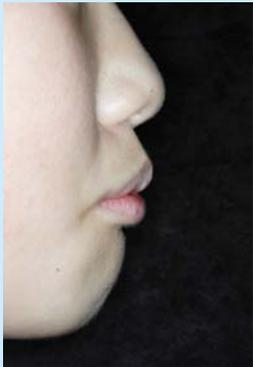

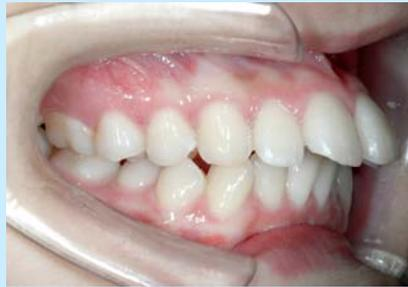

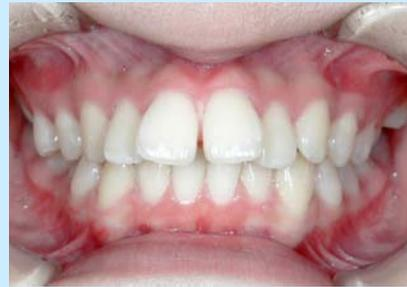

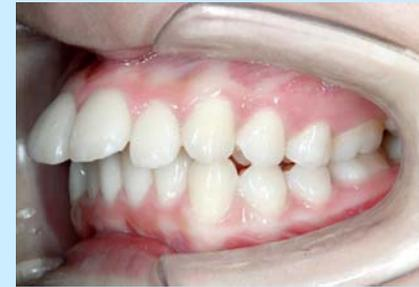

矯正治療後

