

審査委員症例呈示

審査委員 星 隆夫

開咬合、下突咬合、交叉咬合、偏位咬合、叢生歯列弓、両突歯列、偏位顎、下突顎症例

- ・上下顎両側第一小臼歯4本、下顎両側智歯の抜歯→スタンダードエッジワイズ装置により治療
- ・治療期間34ヶ月

矯正治療前



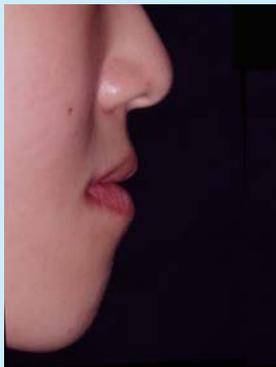

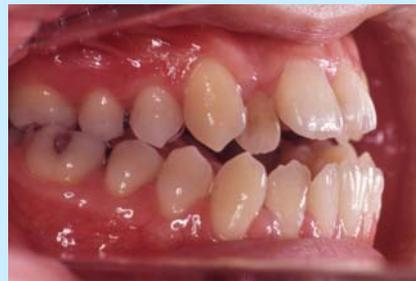

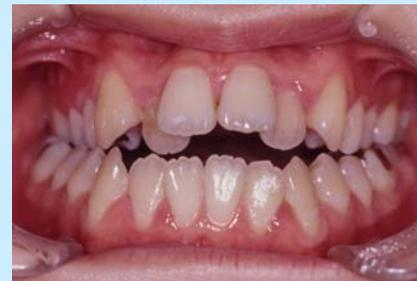

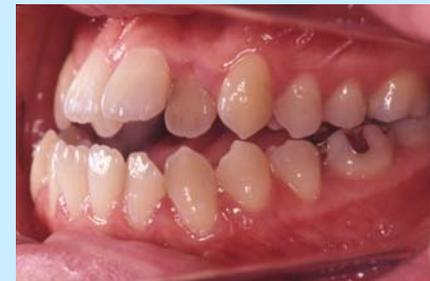

矯正治療後

