

審査委員症例呈示

予備審査委員 池 元太郎

叢生を伴う上突咬合、上突顎、下後退顎の症例

- ・治療開始年齢12歳1カ月の女性
- ・上顎左右側第一小臼歯2本、下顎左右側第二小臼歯2本の抜歯→
ヘッドギアとスタンダードエッジワイズ装置により治療
- ・治療期間35ヶ月(20ヶ月間ヘッドギアを使用)

矯正治療前



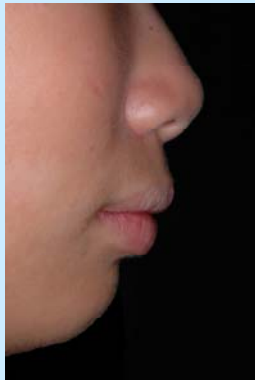

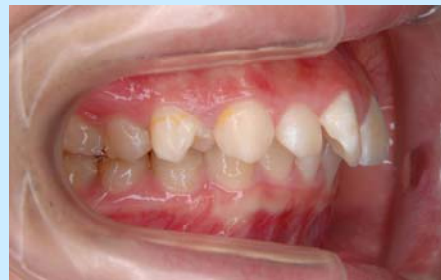

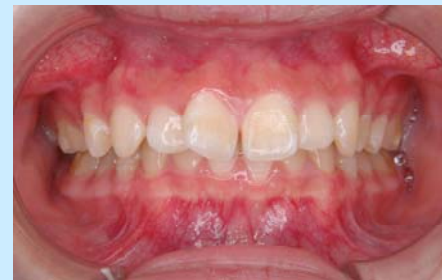

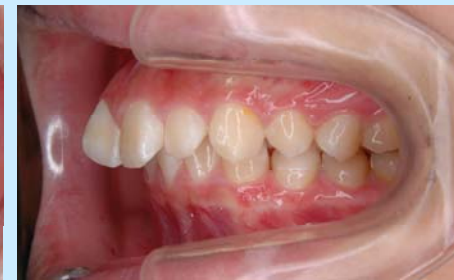

矯正治療後

