

## 審査委員症例呈示

予備審査委員 のき田 邦裕

開咬合、叢生歯列症例

・上顎右側犬歯欠損

上顎左側第一小臼歯・下顎左右側第一小臼歯・上下顎右側第三大臼歯2本の抜歯→  
スタンダードエッジワイズ装置により治療

・治療期間47ヶ月

矯正治療前



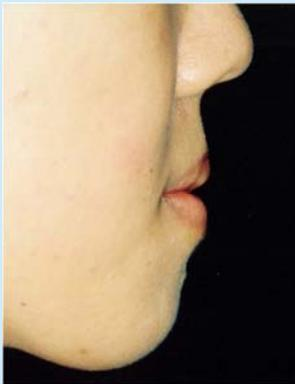

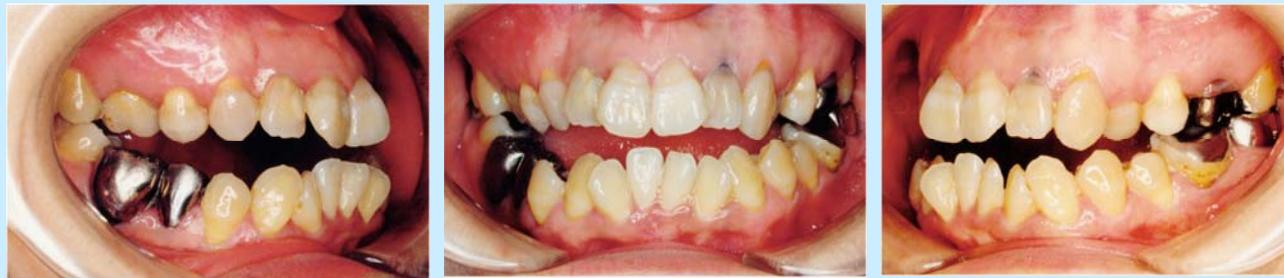

矯正治療後

