

## 審査委員症例呈示

審査委員 深町 博臣

下突咬合症例(非外科)

- ・上顎左右側第二小臼歯2本、下顎左右側第一小臼歯2本の抜歯→スタンダードエッジワイズ装置により矯正治療単独で治療
- ・治療期間27ヶ月

矯正治療前



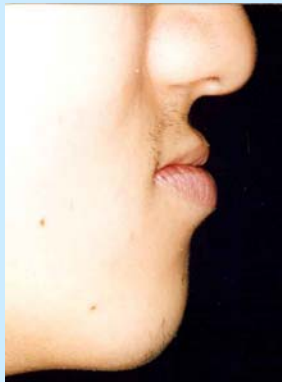

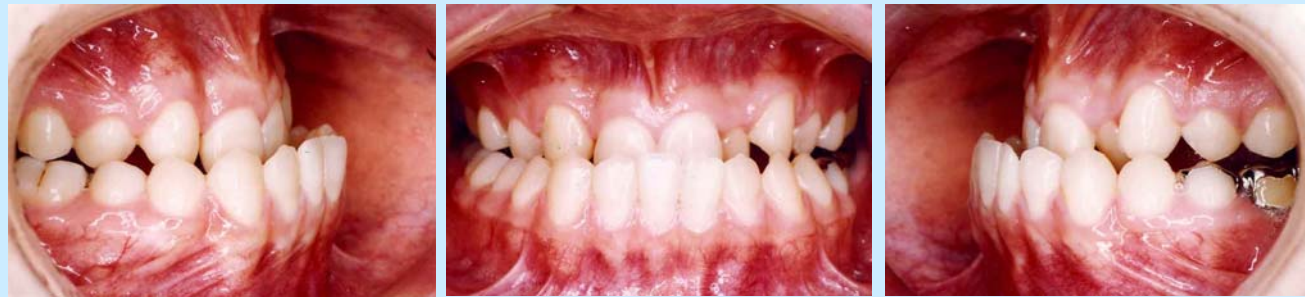

矯正治療後

