

代表委員症例呈示

代表委員 夕田 勉

偏位咬合、偏位顎、下後退顎、叢生歯列弓症例

- ・上顎左右第一小臼歯，下顎左右第二小臼歯抜歯 →
スタンダードエッジワイズ装置により治療
- ・治療期間34ヶ月

矯正治療前



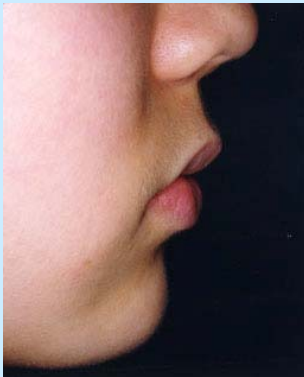

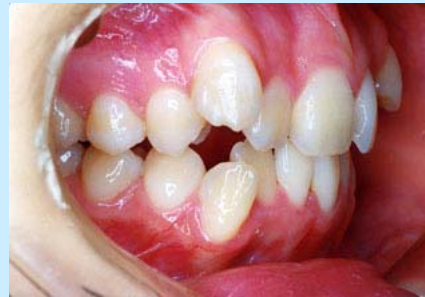

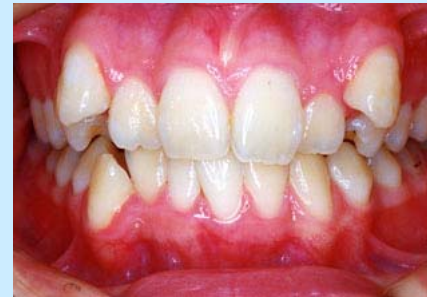

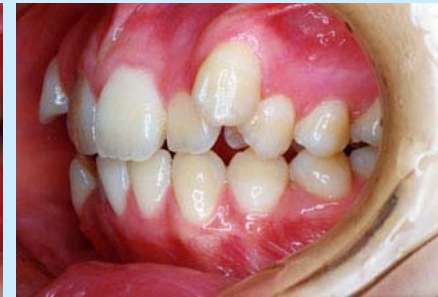

矯正治療後

